

Diagnostico
Diferencial...

Ulcera traumática !



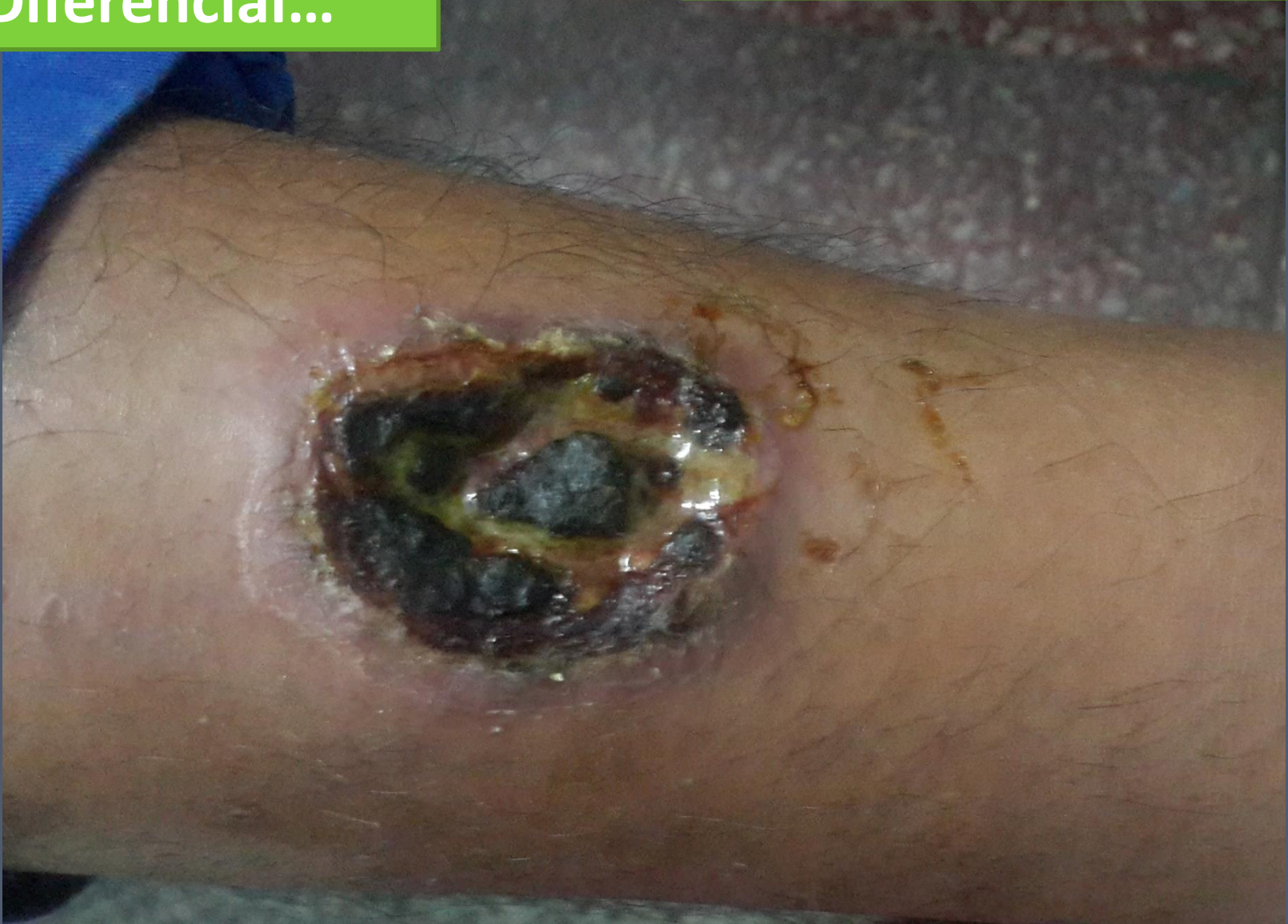

AL STA. ROSA LEALES
SI. PRO. SA.
A. ROSA LEALES - TUCUMAN
Rp./

Hosp. Centro de Salud.



Pac de 51 años con lesión
mixta en rostro, pérdida de
fabrica nasal, epistaxis,
necrosis, edema en ambas
parpados inferiores, entena
TA 110/60. FC 15x', Sat
O2 BA 97% T= 36.7. Sto
evaluación con arjans.

09/11/2020

[Redacted signature]

MINISTERIO DE
SALUD PÚBLICA



GOBIERNO DE
TUCUMÁN

Exá.
Gené.
Cabe.
Tórax:
A.C.V.:
Ap. Resf
Abdomen

rdia

Nº Histor
id: 51A - S
na Nac.: 01/01
lidad: OUILA
ado Nro.:
no:
IO - NA -
u den
moral
a pe
to ad
arsis:
o Menstrua





